



'Blauwe plekken' op de schouder

V.M.H. Gootzen¹, J.P.H.M. Kessels², R. Clarijs³

Een 24-jarige man met een blanco voorgeschiedenis presenteerde zich op de polikliniek Dermatologie met blauwe plekken op de rechterschouder. Enkele weken eerder had hij de plekken opgemerkt. De huidlaesies waren niet pijnlijk en niet jeukend.

Unilateraal op de rechterschouder en gedeeltelijk ook op de boven- en onderrug werden lineair verlopende iets erythematuze licht squameuze confluërende papels en patches gezien (figuur 1 en 2). Er was ook deels sprake van een livide verkleuring van de laesies en in meerdere laesies was een wittige verlittekening te zien (figuur 3).



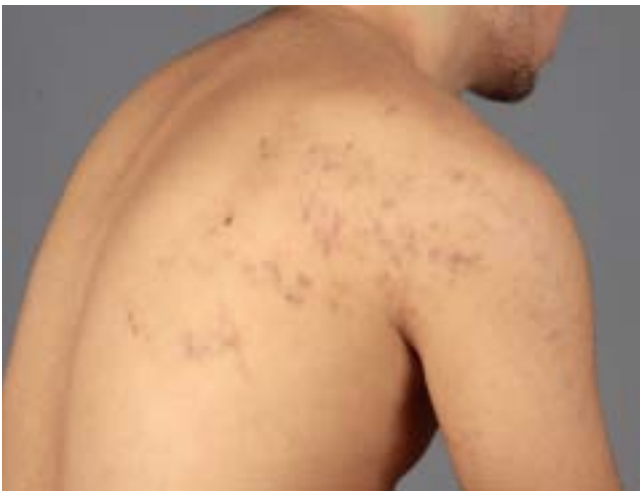

Figuur 1. Deels lineair verlopende confluërende erythemasquameuze laesies op de rechterschouder.



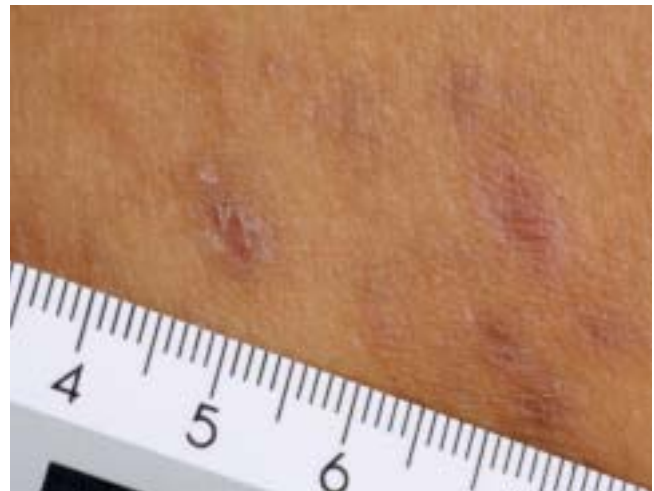

Figuur 3. De laesies toonden een erythematous aspect met lichte squamae. Er werden ook deels livide verkleuringen gezien en een wittige verlittekening in meerdere laesies.



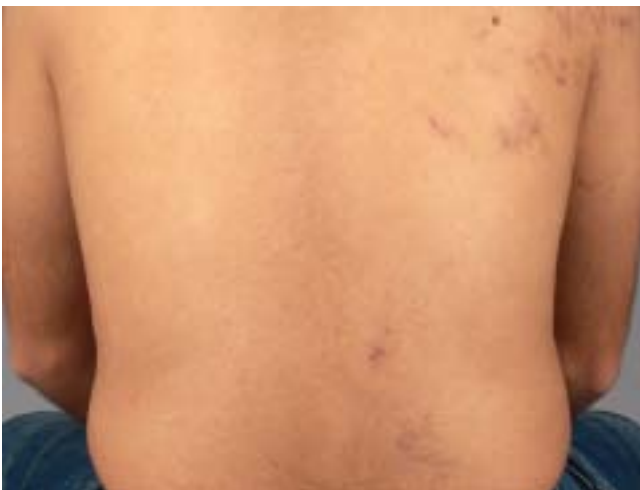

Figuur 2. Deels lineair verlopende confluërende erythemasquameuze laesies op de onderrug.

Wat is volgens u de diagnose?

Het antwoord vindt u op pagina 52.

CORRESPONDENTIEADRES

Veerle Gootzen

E-mail: v.gootzen@student.maastrichtuniversity.nl

¹ Geneeskundestudent, Maastricht University, Maastricht en coassistent, afdeling Dermatologie, Zuyderland, Heerlen

² Dermatoloog, afdeling Dermatologie, Zuyderland, Heerlen

³ Klinisch patholoog, afdeling Pathologie, Zuyderland, Heerlen