

KENNISQUIZ

Dermatoscopie

M.L. Grijsen¹, T.W. van den Akker², N.A. Kukutsch³

- ¹ Aios, afdeling Dermatologie, Leids Universitair Medisch Centrum, Leiden
² Dermatoloog, afdeling Dermatologie, Haaglanden Medisch Centrum, lokatie Westeinde, Den Haag
³ Dermatoloog, afdeling Dermatologie, Leids Universitair Medisch Centrum, Leiden

Correspondentieadres:

Dr. M.L. Grijsen
 LUMC
 Afdeling Dermatologie
 Albinusdreef 2
 2300 RC Leiden
 E-mail: M.L.Grijsen@lumc.nl

De afgelopen jaren hebben we het hele spectrum van de dermatoscopie, variërend van gepigmenteerde tot niet-gepigmenteerde laesies, laten passeren. De komende reeks bestaat uit een aantal uitdagende,

soms verrassende casus waarbij we op basis van kliniek en dermatoscopie ruimte willen bieden voor discussie over de diagnostiek en het verder te volgen beleid.

CASUS 14

Een 26-jarige man werd verwezen door de huisarts vanwege een sinds 4-6 weken bestaande gehyperpigmenteerde pijnlijke laesie onder de nagel van zijn rechter kleine teen die was ontstaan tijdens een vakantie aan de oostkust van Kenia. Patiënt had gedurende zijn verblijf veel op blote voeten gelopen.

1. Welke dermatoscopische structuur/structuren herkent u?
2. Wat is uw diagnose?
3. Wat is uw beleid?

De antwoorden vindt u op pagina 399.



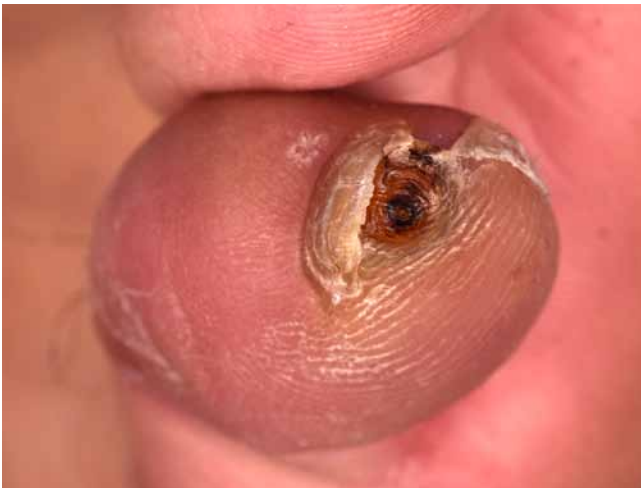

Figuur 1. Macroscopische opname.



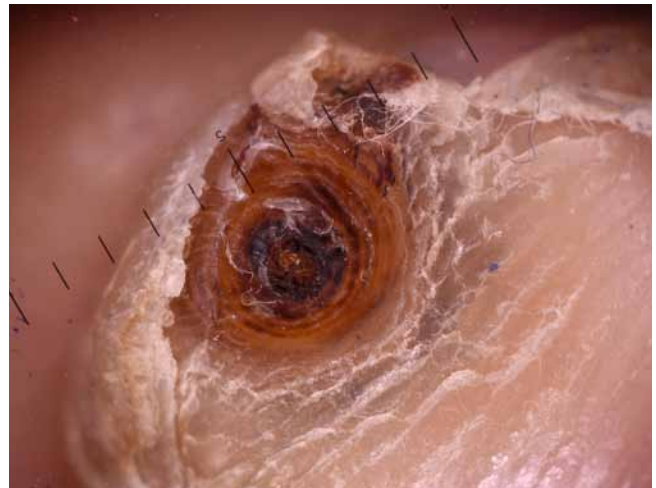

Figuur 2. Dermatoscopisch beeld.